ДИАБЕТИЧЕСКАЯ РЕТИНОПАТИЯ



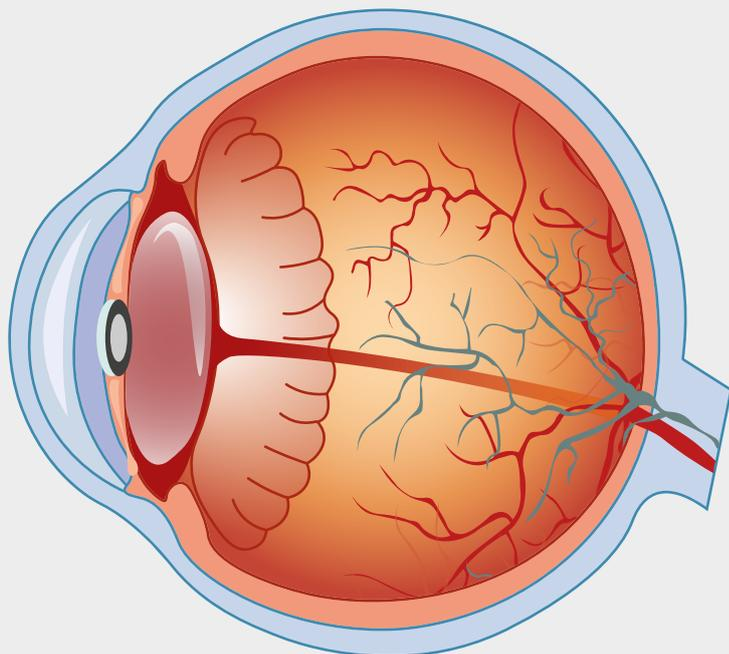

ГЛАЗНОЕ ДНО
В НОРМЕ.



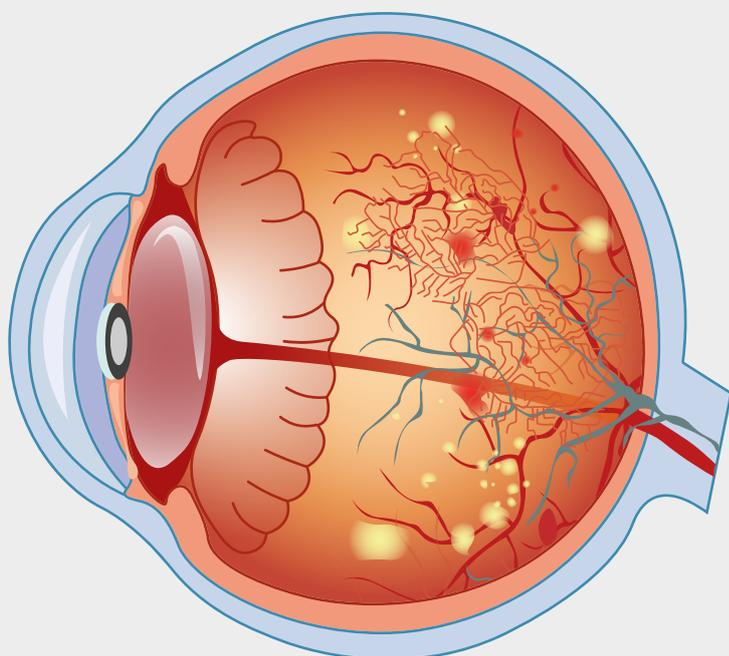

ГЛАЗНОЕ ДНО
С ПРИЗНАКАМИ
ДИАБЕТИЧЕСКОЙ
РЕТИНОПАТИИ

**НЕОБХОДИМ ОСМОТР ОКУЛИСТА (ОСМОТР ГЛАЗНОГО ДНА)
НЕ МЕНЕЕ 1 РАЗА В ГОД**